

Auf S. 510 des Buches wurde versehentlich eine falsche Abbildung als Abb. 5.7b eingefügt.

Die richtige Abbildung ist an dieser Stelle wiedergegeben:

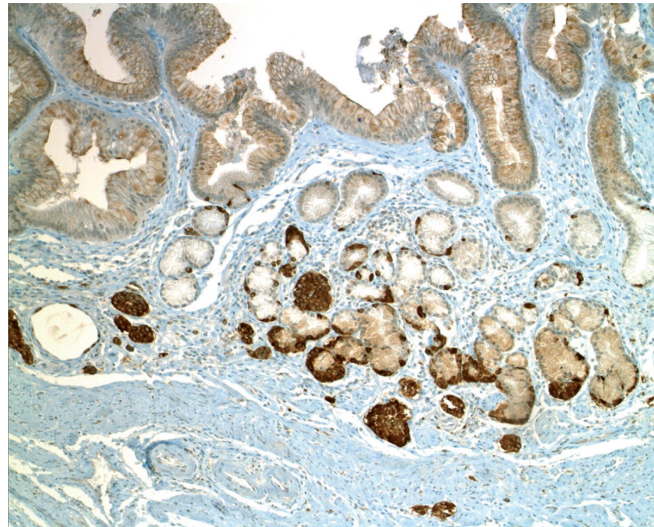

Abb. 5.7b. Lineare und mikronoduläre ECL-Zellhyperplasie bei atrophischer autoimmuner Korpusgastritis. Immunfärbung mit Chromogranin A



<http://www.springer.com/978-3-642-14284-0>

Praxis der Viszeralchirurgie

Endokrine Chirurgie

Siewert, J.R.; Rothmund, M.; Schumpelick, V. (Hrsg.)

2013, XVII, 685 S. 367 Abb., 185 Abb. in Farbe.,

Hardcover

ISBN: 978-3-642-14284-0